

切片連結：http://140.120.114.107/ivp_slide_view.php?id=2669

切片名稱：Case 3. CI25022

Case 3. CSVP 2026-3304 (CI25022, ADDC NCYU, J.K. Huang, H.C. Kuo, C.L. Chen, M.H. Chang, and D.Y. Lo)

Suckling piglets, 3-week-old, showed clinical signs of yellowish-white diarrhea and weight loss. One of them showed dysentery. The morbidity was approximately 20%, and the mortality was approximately 10-15%.

哺乳豬之豬流行性下痢併發腸套疊

Intussusception Associated with Porcine Epidemic Diarrhea in Suckling Piglets

黃建凱、郭鴻志、陳秋麟、張銘煌、羅登源

J.K. Huang, H.C. Kuo, C.L. Chen, M.H. Chang, and D.Y. Lo

國立嘉義大學獸醫學系

摘要 本病例為雲林縣斗六市之一貫化養豬場，經畜主表示，該批病豬於 114 年 12 月中旬出現下痢之臨床症狀，至送檢日 114 年 12 月 24 日之累積發病率約 20%，累積死亡率約 10-15%，遂於當日送檢 2 頭 3 週齡之哺乳豬至國立嘉義大學獸醫學院附設雲嘉南動物疾病診斷中心進行病性鑑定。肉眼病變外觀肛門口下痢便沾附，小腸腸腔產氣，腸壁變薄，腸腔內水樣內容物蓄積，空腸漿膜面及黏膜面潮紅。顯微病變空腸腸絨毛嚴重萎縮，腸腔片段性腸套疊，並可見黏膜層壞死，黏膜面黏膜上皮細胞凝固性壞死，黏膜固有層及黏膜下層片段性嚴重充血，黏膜固有層片段性大量嗜中性球浸潤，大量壞死細胞碎片及細菌團塊蓄積，可見明顯血栓。分子生物學檢查結果為豬流行性下痢病毒陽性，最終診斷為哺乳豬之豬流行性下痢併發腸套疊 (Intussusception Associated with Porcine Epidemic Diarrhea in Suckling Piglets)。

關鍵詞：腸套疊、豬流行性下痢

Key words：Intussusception, Porcine Epidemic Diarrhea

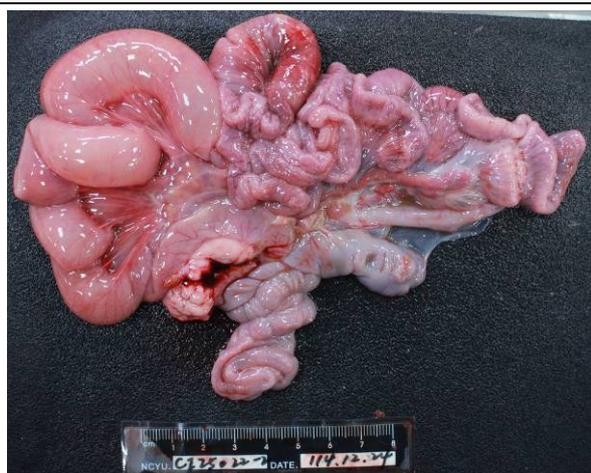

Fig. 1 腸道 小腸腸腔產氣，空腸漿膜面潮紅。



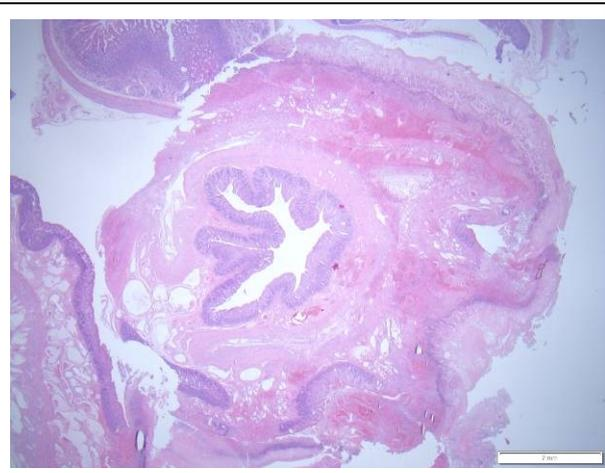

Fig. 2 空腸 腸腔片段性腸套疊，可見套入段黏膜層壞死 (H&E stain, 12.5x)。